

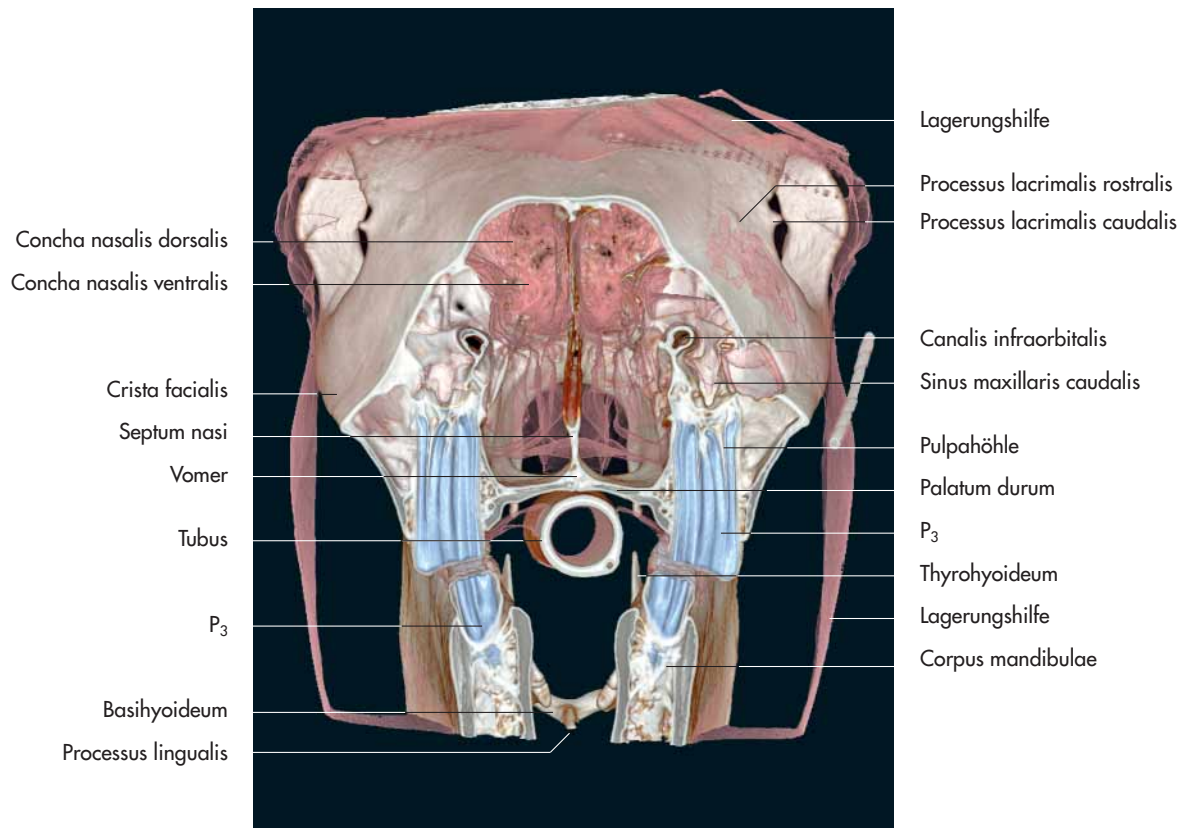


Abb. 20-33. Kopf eines Pferdes (3-D-Rekonstruktion, »Syngo Multi Modality Workplace«, Transversalschnitt in Höhe von P₃, nach Kontrastmittelapplikation, Ansicht von rostral).

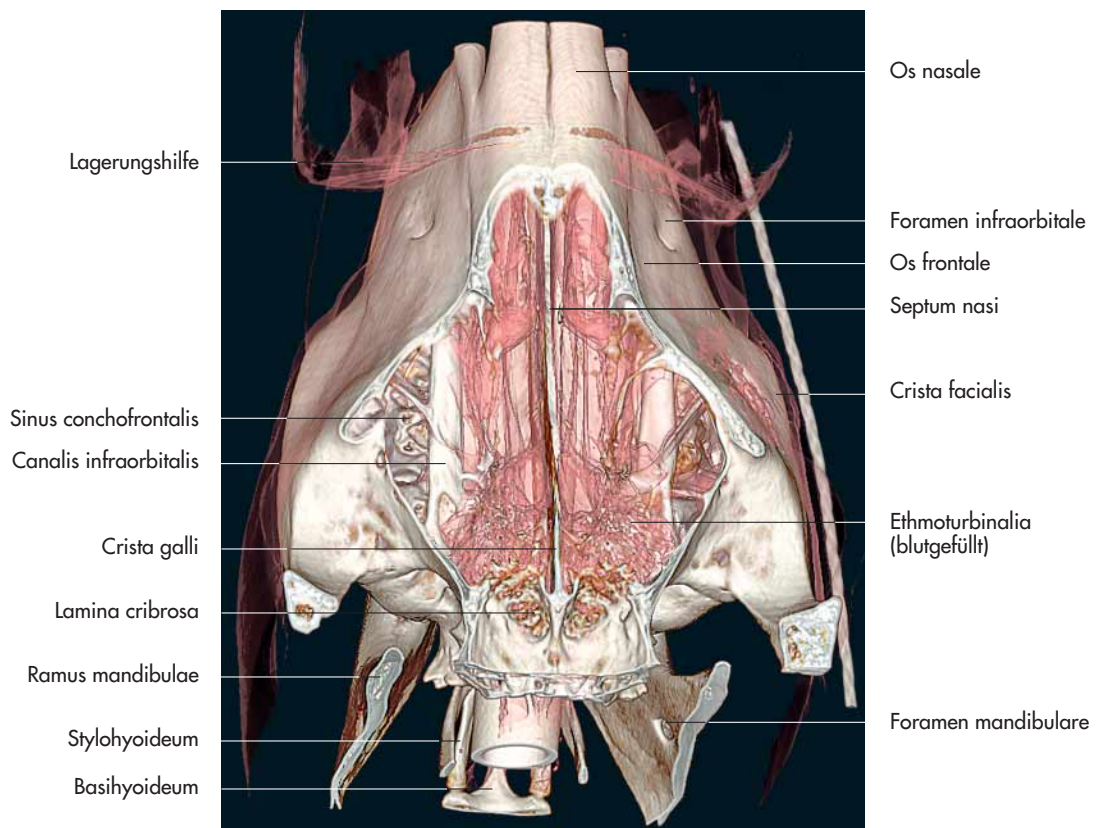

Abb. 20-34. Kopf eines Pferdes (3-D-Rekonstruktion, »Syngo Multi Modality Workplace«, Frontalschnitt in Höhe des Sinus conchofrontalis, nach Kontrastmittelapplikation, Dorsalansicht).

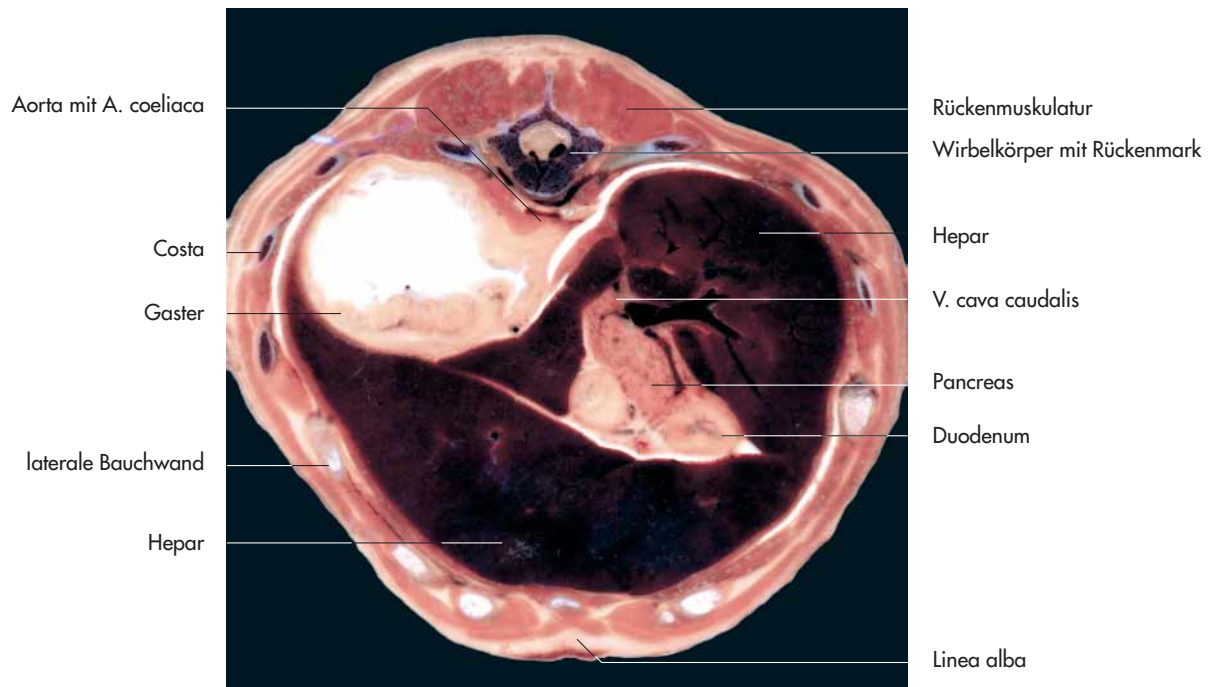

Abb. 20-35. Transversalschnitt durch den intrathorakalen Teil der Bauchhöhle eines Hundes (E-12-Scheibenplastinat).

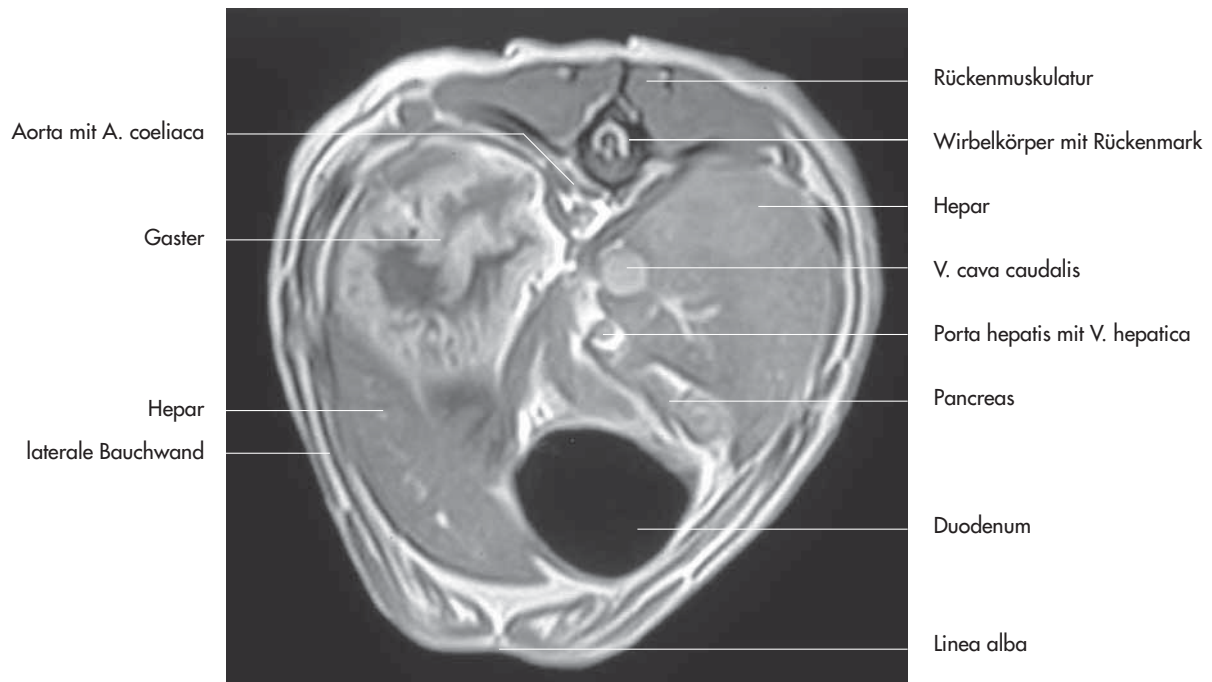

Abb. 20-36. Transversalschnitt durch den intrathorakalen Teil der Bauchhöhle eines Hundes (Magnetresonanztomographie, T1-Gewichtung).



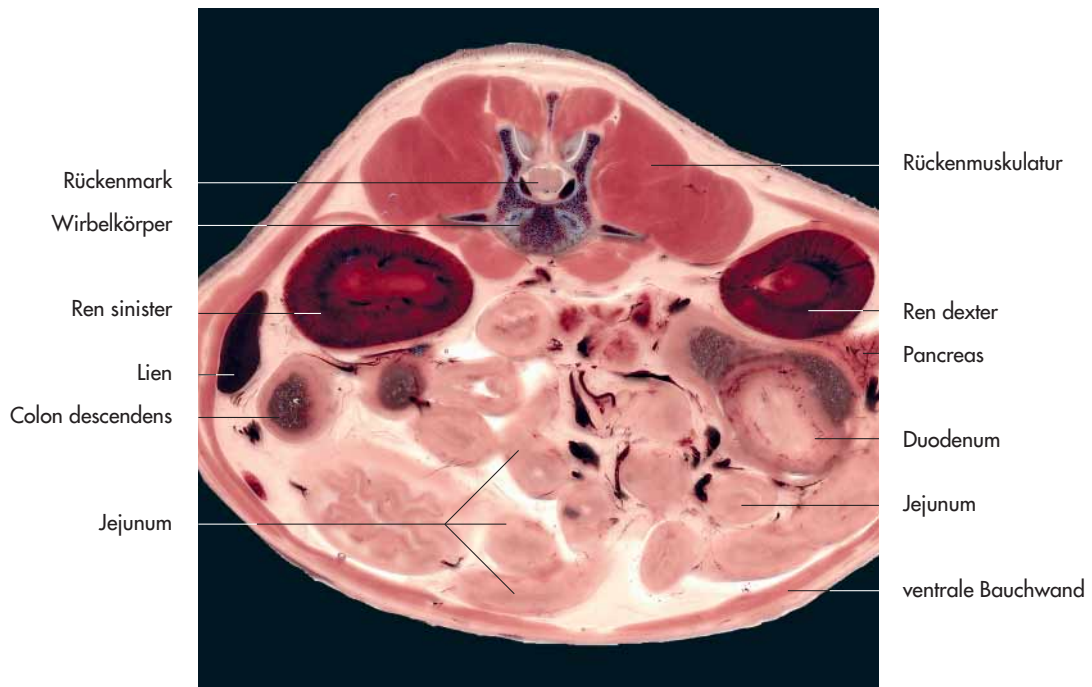

Abb. 20-37. Transversalschnitt durch die Bauchhöhle eines Hundes in Höhe der Nieren (E-12-Scheibenplastinat).

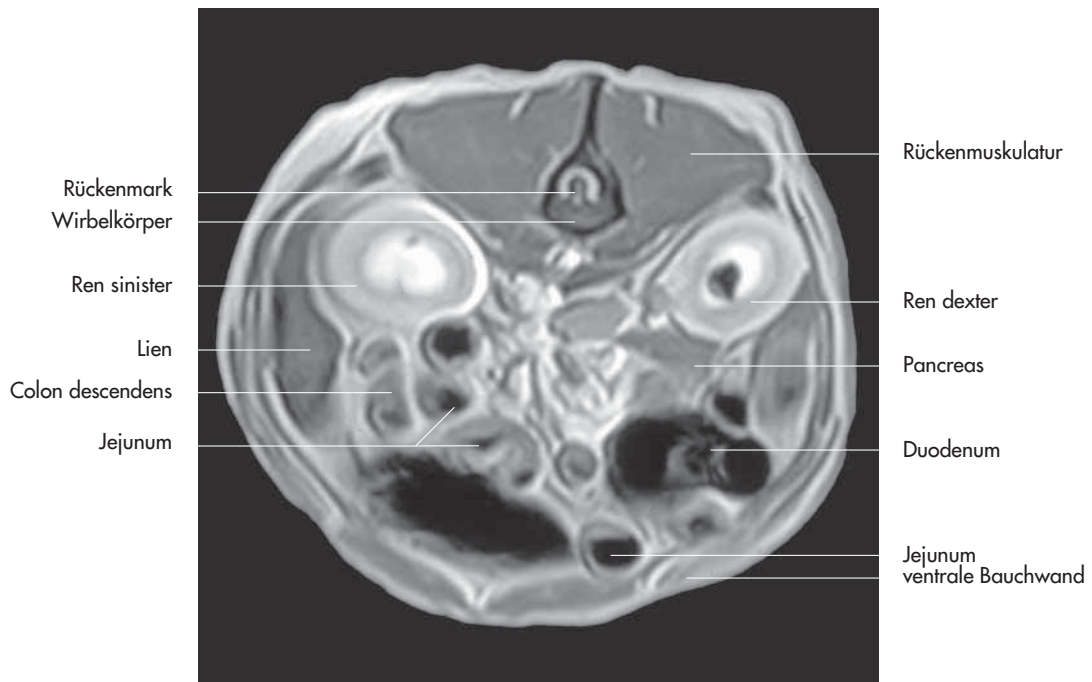

Abb. 20-38. Transversalschnitt durch die Bauchhöhle eines Hundes in Höhe der Nieren (Magnetresonanztomographie, T1-Gewichtung).