

## 19 Haut

### 19.1 A Was sehen Sie auf diesem Bild?

Abb. 19-1

Aus: Bork, Bräuninger.  
Hautkrankheiten in der  
Praxis. 3. Aufl.



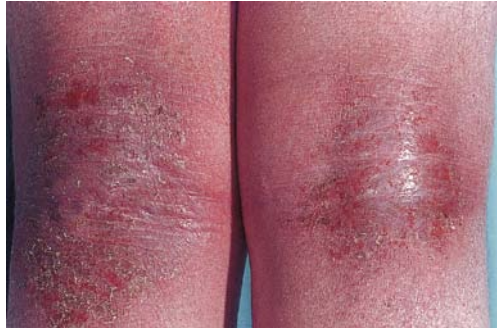

- Ich sehe ein Ekzem in den Kniekehlen mit Krusten und Lichenifikation (Vergrößerung der Hautfelderung) und würde es auf den ersten Blick für eine Neurodermitis halten.

### B Was wissen Sie über Neurodermitis?

- Die genauen **Ursachen sind unbekannt**, aber die Erkrankung wird dem **atopischen** Formenkreis zugerechnet, d.h. sie ist wahrscheinlicher, wenn die Eltern oder der Patient selbst noch andere Allergien haben.
- Kennzeichnend ist neben den **typischen Prädispositionsstellen** in den **Beugen (Ellenbogen, Knie, Hand- und Fußgelenke, Hals, Hände)** der **starke Juckreiz mit Juckkrisen**.
- Die Hautstellen sind gerötet, schuppen sich etwas, es kommt zu **Lichenifikation**, Erosionen, evtl. Nässen und Krusten.
- Im Blut finden sich eine IgE-Erhöhung und eine Eosinophilie.